علائم رایج قلبی قابل شناسائی در ارزیابی اکوکاردیوگرافی^{a,1}



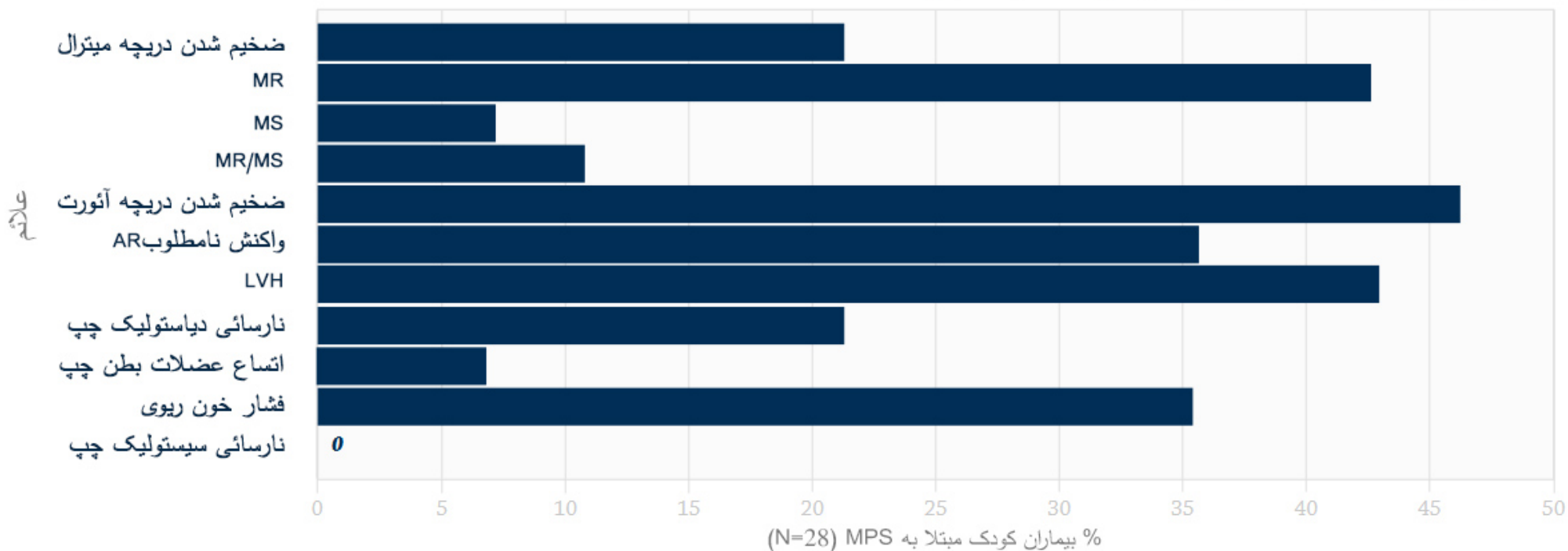

برگرفته از Braunlin, *J inherited Metab Dis*, 2011.

حروف اختصاری: AR، نارسائی دریچه آئورت؛ LVH، بزرگ شدن عضلات بطن چپ، MR، نارسائی دریچه میترال؛ SM، تنگی دریچه میترال؛ MR/MS، هر دو ضایعه؛

^a ارزیابی 28 بیمار مبتلا به MPS I، II، III، VI، IV و IIV در سنین 2-14. رایج ترین یافته قلبی در این بیماران، ضایعات دریچه چپ، بزرگ شدن عضلات بطن چپ و فشار خون ریوی بودند.